

Rx Cervical.



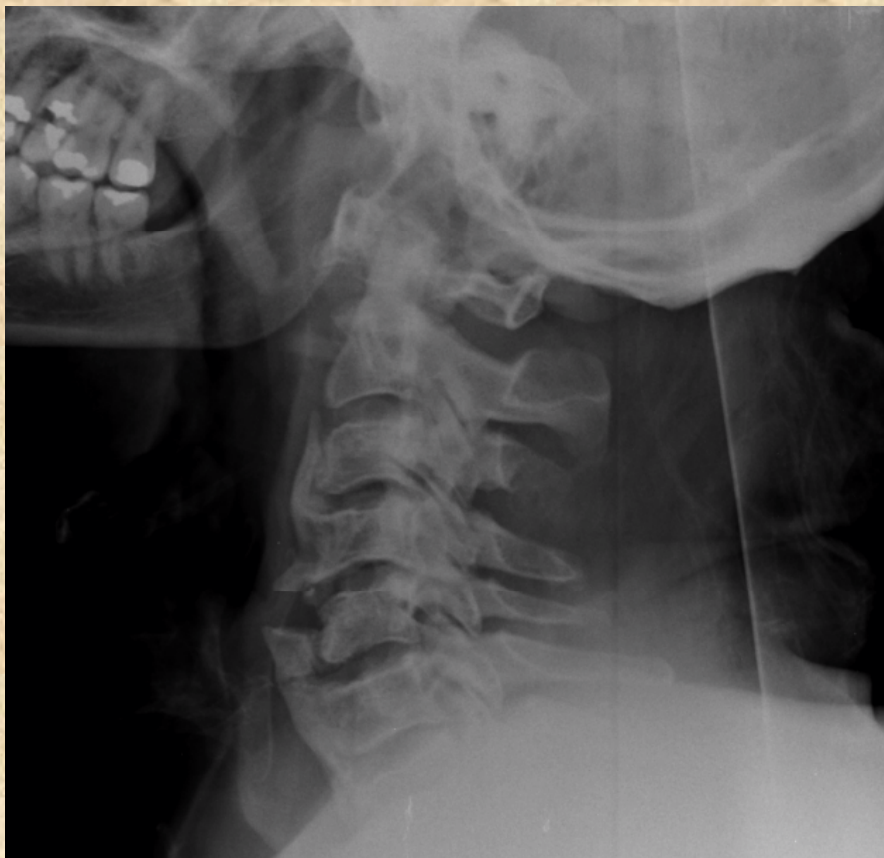

Osificación parcial del ligamento longitudinal vertebral anterior y ligamentos atlantodontoideos que puede ocasionar problemas deglutorios. Presenta fusión con algunos cuerpos vertebrales y podría ser compatible con una enfermedad de Forestier.

Cambios artrósicos de las articulaciones interapofisarias posteriores, uncartrosis y discartrosis generalizada pero, respetando relativamente la altura de los discos donde más afectación presenta el ligamento longitudinal anterior.

Fusión de la vértebra C1 con el hueso occipital.

No se observan líneas de fractura.